

Herrn
MR Dr. G. Zapel, FA f. Chirurgie
Am Markt 23a

16269 Wriezen

30. 10. 2003
Ray / St

Betr.: Pat. S c h u l z , Ernst-Wolfgang, geb. 06.10.1944.

Sehr geehrter Herr Kollege,
vielen Dank für die Überweisung des o.g. Patienten.

AKTUELLE DIAGNOSE:

Ruptur des Musculus rectus femoris li. nach Hyperflexionstrauma am 27.7.2003.

ZUR ANAMNESE:

Hyperflexionstrauma am 27.7.03 mit messerstichartigen Schmerzen an der Ventralseite des li. Oberschenkels. Über die Rettungsstelle des Krankenhauses Wriezen und den Chirurgen, Herrn MR Dr. Zapel erfolgte eine ambulante Diagnostik incl. Sonographie und MRT. Am 19.9.03 konsiliarische Vorstellung bei Herrn OA Dr. Hommel Krankenhaus Wriezen zur Frage der OP. Dort wurde eine Wiedervorstellung jedoch erst nach Vorliegen des MRT-Befundes vereinbart. Der Patient ist jetzt weitgehend beschwerdefrei, bei subjektiv empfundener guter Kraft.

AKTUEÖLER KLIN. BEFUND:

Klinisch gleichfalls deutlich retrahierter Musculus rectus femoris mit Kranialisierung des Muskelbauches, etwa bis zur Hälfte des Oberschenkels und entsprechender distaler Atrophie. Der Befund wird sonographisch bestätigt.

Das li. Kniegelenk ist frei beweglich ohne Funktionsschmerz. Im Seitvergleich ist keine Kraftdifferenz bei Extension im Kniegelenk feststellbar!

THERAPIE:

Ich habe dem Patienten von einer Operation abgeraten. Wie vereinbart erfolgt jedoch nochmalige Vorstellung bei Herrn OA Dr. Hommel im Krankenhaus Wriezen mit den jetzt vorliegenden MRT-Bildern.

Mit freundlichen u. kollegialen Grüßen

Radiologische Praxis
Magnetresonanztomographie, Röntgendiagnostik,
Mammographie, Sono- und Duplexsonographie
Priv.-Doz. Dr. med. habil Christine Richter
Fachärztin für Diagnostische Radiologie
Tel. (0335) 5212628 Fax. (0335) 5212629
Internet: www.CSRichter.de
e-mail: info@CSRichter.de



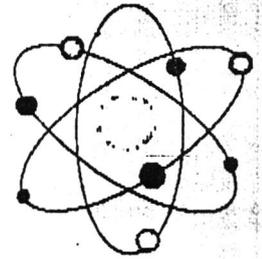

Halbe Stadt 8, 15230 Frankfurt (Oder)

Praxis PD Dr.med. Richter, Halbe Stadt 8, 15230 Frankfurt(O.)

Herrn Medizinalrat Dr. med. Zapel
Arzt für Chirurgie
Markt 23 a

16269 Wriezen

Frankfurt (Oder), 14. Oktober 2003
Ri/ho

SCHULZ Ernst-Wolfgang, geb. am 06.10.1944

Sehr geehrter Herr Dr. Zapel,

vielen Dank für die freundliche Überweisung des o.g. Patienten zur

Kernspintomographie vom 13.10.2003

linkes Kniegelenk / Oberschenkel

Klinik: Partiemer Riss am M. quadriceps femoris li., zunehmende Retraktion der Oberschenkelmuskulatur MRT vor OP Entscheid

Methode: T2-Wichtung transversal, stir- und T1-Wichtung coronar geschichtet.

Bildverbleib: Die Bilder wurden dem Patienten mitgegeben.

Befund: Retrahierter M. rectus femoris li. (sichtbar auf den coronaren Sequenzen, ventral lokalisiert). Hier findet sich auch noch eine schmale Flüssigkeitsansammlung distal des retrahierten Muskels. Die transversalen Schichten zeigen proximal im M. rectus femoris noch ein leichtes Ödem, ca. in Mitte des Oberschenkels ist nur noch eine ganz dünne sehnenartige Struktur vorhanden.

Beurteilung: Subtotale Ruptur der Sehne des M. rectus femoris li. mit Retraktion des Muskels.

Mit freundlichem Gruß

PD Dr. med. C. Richter
Fachärztin für diagn. Radiologie

φ EWS

Abteilung Unfallchirurgie/Orthopädie

Betriebsteil Wriezen

Leitender Oberarzt: Herr Dr. med. Hagen Hommel


**Krankenhaus
MärkischOderland**

Krankenhaus Märkisch - Oderland GmbH · Sonnenburger Weg 3 · 16269 Wriezen

Herrn
Dr. Zapel
Markt 23 a

16269 Wriezen

Ihr Zeichen

Ihre Nachricht vom

Unser Zeichen: oa dr ho-mü

Datum: 19. September 2003

Telefon

033456 40401

Telefax

033456 40402

e-mail:

h.hommel@khmol.de

Patient: **S c h u l z, Ernst-Wolfgang, geb. am 06. 10. 1944**

Sehr geehrter Herr Kollege,

vielen Dank für die freundliche Überweisung des o. g. Patienten, welcher sich heute in unserer präoperativen Sprechstunde vorstellte.

In der Zusammenschau der klinischen, radiologischen und sonografischen Befunde handelt es sich vermutlich um einen partiellen Riß im Bereich des Sehnenansatzes des M. quadriceps femoris linker Oberschenkel.

Auf Grund der langen Zeit, die seit dem Trauma vergangen ist, ist wahrscheinlich der mediale M. quadriceps femoris abgerissen.

Auf Grund der Sorgen des Patienten schlagen wir die Durchführung eines MRT vor, um eine entgeltliche Aussage über die Qualität der verbliebenen Quadricepssehne sowie der Quadricepssehnenköpfe treffen zu können und ggf. eine OP-Indikation stellen zu können.

Ich bitte nachträglich um die Übersendung eines Überweisungsscheines für den Patienten. Bitte bei Frau Müller im Sekretariat abgeben.

Vielen Dank.

Mit freundlichen Grüßen


Dr. med. H. Hommel
Leitender Oberarzt der Orthop. Abt.

Betriebsteil Strausberg
Prötzeler Chaussee 5
15331 Strausberg, PF 1131
Telefon (03341) 520
Telefax (03341) 22138

Betriebsteil Wriezen
Sonnenburger Weg 3
16269 Wriezen
Telefon (033456) 400
Telefax (033456) 40144

Bankverbindung:
Sparkasse Märkisch-Oderland
BLZ 170 540 40
Konto 380 80 300 45

Sitz der Gesellschaft:
15344 Strausberg
Amtsgericht Frankfurt/ Oder
HRB-Nr.: 4942

Vorsitzender des Aufsichtsrats:
Jürgen Reinking

Geschäftsführerin:
Dipl.-Ing. Angela Krug

Techniker Krankenkasse 99605

27.07.03

Schule
Ernst-Wolfgang 06.10.44
Lange Wiese 10
16259 Bad Freienwalde

Krankenhaus Märkisch-Oderland GmbH
Betriebsteil Krankenhaus Wriezen
Notfallambulanz
Sonnenburger Weg 3, Tel 033456 / 40-222
16269 Wriezen

0577508 0610441639 5000 9
000000000 06/09 27.07.03

033 4860

Unfalltag:

Unfallort:

Zeit: 2:25

Arbeitsunfall: ja / nein

D 13 erstellt: ja / nein

Transportmittel:

Zuweisung durch: S/K

Beruf/ Tätigkeit:

Chipkarte: Jurell

Anamnese:

Pat. war ausgerutscht mit
an jenem Kletter (1.) Baum.
jetzt Schmerzen in OS ventral.

Klin. Befund:

Dentl. D: in Bereich des RR: Temp. ax rekt:
OS (1.) starkartig. Bewegung in Hüfte und
Kniegelenk (1.) frei. Bei Belastung Schmerzen
Patella gut instabil beweglich. Pat kann
voll selbstst. & offene Verletzung letzte Tetanusimmun.:

Röntgenbefund:

& Hüfte
& Anhalt für Kniegelenks Verletzung

Labor:

Diagnose:

V. v. Markelfaserriss / Zerrung OS (1.)

Therapie:

U+B, Heparin Salbeverband mit
Kompression, Ibuprofen 400 3x7 Tbl.,
entlasten, kühlen, UA-Bestätigung

Wir empfehlen die Vorstellung beim ambulanten Arzt am / umgehend

Dr. Zapel

Unterschrift