

04.10.06

Herrn
Dr. med. Reinhard Förster
Internist und Allergologe
Krausenstr. 1
16269 Wriezen

Sehr geehrter Herr Kollege,

besten Dank für die Überweisung des Patienten
Schulz, Ernst-Wolfgang, geb. am 06.10.44
Die Untersuchung ergab den folgenden Befund:

Rekto-Koloskopie vom 04.10.06

Indikation: Vorsorge

Medikation: 5 mg Dormicum, 40 mg Buscopan und 50 mg Dolanthin i.v..

Analring: Tonus normal..

Keine Hämorrhoiden.

Die Untersuchung erfolgte bis zum Coecum.

Alle Darmabschnitte lassen sich bis dahin gut einsehen und zeigen ein unauff. Schleimhautrelief.
Das Sigma mit multiplen reizlosen Divertikel. Bei 22 CM Gertelänge kam eine kleine polypoide flache Veränderung von ca. 3 mm vor, diese wurde per Zange abgetragen.

Stufenbiopsie: Keine

Dokumentation: Videoaufzeichnung

Beurteilung: Sigmadivertikulose. Histologie folgt. Eine Verlaufskontrolle ist in 2 Jahren zu empfehlen.

Mit freundlichen Grüßen

Bahman Izadi 

F
A
X

L A B O R G E M E I N S C H A F T

F
A
X

Dr. med. Bahmann Izadi
Berliner Str. 1
16259 Bad Freienwalde

03344/5074

Cole
Patient: 0214991326
Schütz, Ernst-Wolfgang
Geb.-Dat: U

T10330 /IZAD 21499 Ausg.-D.: 27.09.06/14:16 Seite: 1 Labor-Nr: 27.09.2006 906 be

ENDBEFUND Punktzahl OI: 29 (KVNr: 8119147)

Untersuchung	Messwert	Dimension	Richtwert	Grafik
Kleines Blutbild				
Leukozyten	8.8	Tsd/ μ l	4.0 - 9.4	■
Erythrozyten	5.06	Mio/ μ l	Mann: 4.5 - 6.3 Frau: 4.2 - 5.4	■
Hämoglobin	14.6	g/dl	Mann: 14 - 18 Frau: 12 - 16	■
In SI-Einheiten :	9.1	mmol/l	Mann: 8.7 - 11.2 Frau: 7.5 - 9.9	■
Hämatokrit	43	%	Mann: 38 - 52 Frau: 36 - 46	■
MCV (mittl. Ery.Vol)	85	fl	78 - 98	■
MCH (HbE)	29	pg	26 - 32	■
In SI-Einheiten :	1.80	fmol	1.61 - 1.99	■
MCHC (mittl.Hb-Konz)	34	g/dl	32 - 36	■
In SI-Einheiten :	21.1	mmol/l	19.9 - 22.4	■
Thrombozyten	174	Tsd/ μ l	150 - 440	■
Quick	95	%	70 - 100	■
INR - Wert	< 1.5			
Therapeutischer Bereich: 4.5 - 2.0				

Abrechnungsinformation:

BMA-Nr	Bezeichnung	BMA-Nr	Bezeichnung
32120	Kleines Blutbild	32113	Quick

11

Dr. Fölsch

Gemeinschaftspraxis für Pathologie
Dr. med. Stephan Wagner
Dr. med. Siegfried Bartho
Krisztina Zels
Köpenicker Str. 29
15711 Königs Wusterhausen

Tel.: 03375-290596
Fax: 03375-209334
praxis@pathologie-kw.de
www.pathologie-kw.de



DAP-IS-3762.00

Akkreditiert nach DIN EN 45004

Gemeinschaftspraxis Pathologie
Dres. Stephan Wagner / Siegfried Bartho / Krisztina Zels
Köpenicker Str. 29 15711 Königs Wusterhausen

Herrn Bahman Izadi-Haghighi

Königs Wusterhausen, den 09.10.2006

Berliner Straße 1
16259 Bad Freienwalde

PATHOLOGISCH-ANATOMISCHE BEGUTACHTUNG

ORIGINALBEFUND

Pat.: Schulz, Ernst-Wolfgang, geb: 06.10.1944 K-Nr. 32175 / 06

Fachgebiet/Station: Innere Med.

Eingang: Fr, den 06.10.2006 /M
Diktat: Mo, den 09.10.2006 /T

DARM

PE/Pkt.-Zyl.

Makroskopisch: Ein glasstecknadelkopfgroßes Gewebstück und ein Flöckchen. uM

Mikroskopisch: Mukosa und Muscularis mucosae von einer Dickdarmschleimhautprobe. In der basalen Schleimhautschicht finden sich trabekuläre Zellproliferate zwischen den präexistenten Krypten. Die Zellen zeigen eosinophile Zytoplasmasäume und ein monomorphes Kernbild. Mitosen sind nicht erkennbar. Keine sichere Tubulusbildung.

BEURTEILUNG:

(klin.: 22 cm) Verdacht auf einen neuroendokrinen Tumor der Dickdarmschleimhaut. Zur Absicherung des Befundes werden immunhistochemische Zusatzuntersuchungen angeschlossen. Ein Nachbericht folgt.


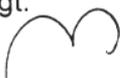

Krisztina Zels

Weitere Diagnostik ist
zu empfehlen.

uFG

uFG
uFG

Gemeinschaftspraxis für Pathologie
Dr. med. Stephan Wagner
Dr. med. Siegfried Bartho
Krisztina Zels
Köpenicker Str. 29
15711 Königs Wusterhausen

Tel.: 03375-290596
Fax: 03375-209334
praxis@pathologie-kw.de
www.pathologie-kw.de

EINGEGANGEN
23. Okt. 2006
Erl.....



Akkreditiert nach DIN EN 45004

Gemeinschaftspraxis Pathologie
Dres. Stephan Wagner / Siegfried Bartho / Krisztina Zels
Köpenicker Str. 29 15711 Königs Wusterhausen

Herrn Bahman Izadi-Haghighi

Königs Wusterhausen, den 11.10.2006

Berliner Straße 1
16259 Bad Freienwalde

NACHBERICHT

PATHOLOGISCH-ANATOMISCHE BEGUTACHTUNG

BEFUNDKOPIE

Pat.: Schulz, Ernst-Wolfgang, geb: 06.10.1944 K-Nr. 32175 / 06

Fachgebiet/Station: Innere Med.

Eingang: Fr, den 06.10.2006

Diktat: Mi, den 11.10.2006 /T

DARM

PE/Pkt.-Zyl.

Voreinsendungen : 32175/06H

Nachbericht: Die Tumorzellen zeigen eine kräftige Expression der neuroendokrinen Marker NSE, Synaptophysin und schwächer auch von Chromogranin A. Die Proliferationsaktivität (Ki67) liegt bei 1 %.

BEURTEILUNG:

(klin.: 22 cm) Anteile eines gut differenzierten endokrinen Tumors (Karzinoidtumor).

Tumorklassifikation:

Lokalisation: ICD-O C18.9

Typisierung, Grading: ICD-O M-8240/3; G1

(Erbitten Meldung an zuständiges Tumorzentrum gem. Krebsregistergesetz!).


Krisztina Zels

13.10.11