

Station A

Patient: Ernst-Wolfgang Schulz

Geburtsdatum: 06.10.1944

Aufnahme-Nr.: 15154

Unters.-Datum: 02.02.2007

Untersucher: Dr. C. Siebert

Assistenz:

Schwester:

Abdomensonographie



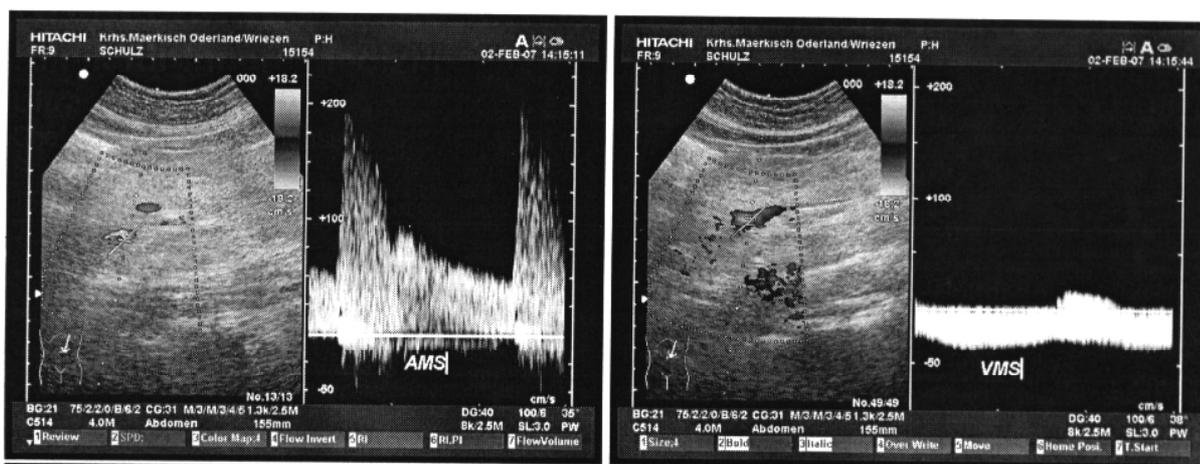

Beurteilung

Normal große, mäßig homogen - reflexvermehrte Leber ohne Raumforderungen, regelrechtes Gefäßbild, glatte Konturen. Gallenblase pp leicht kontrahiert, kein Konkrementnachweis, intrahepatische Gallenwege normal weit ohne Hinweise auf Konkremente.

Pankreas in allen Abschnitten gut darstellbar, normal groß, homogen -reflexnormal, keine Raumforderung, keine duktale Ektasie.

Normal weite Portalgefäße, normal große und homogene Milz.

Große Gefäße normallumig.

Großer, die Mesenterialwurzel/Mesenterialgefäße umgebender, überwiegend echoreicherer Tumor. Die großen Visceralarterien werden ummauert, aber nicht infiltriert.

Beide Nieren nicht gestaut, normal breites und glatt begrenztes Parenchym, normale Pollänge.

Keine pathologischen Wandverdickungen der Hohlorgane, keine freie Flüssigkeit, keine Ileuskriterien. Keine Pleuraergüsse.

Zusammenfassung:

Bekannter großer Tumor an der Mesenterialwurzel/Mesenterialgefäßen, Staetosis hepatis, sonst regelrechter abdominalsonographischer Befund. Keine wesentliche Änderung zum letzten Vorbefund.

Mit kollegialem Gruß

Dr. C. Siebert