

Praxis für Nuklearmedizin
Doz.Dr.sc.med. Klaus Buchali
Dipl.Med. Thomas Alexander
Schönhauser Allee 82
10439 Berlin
Tel.: 4 44 31 49 / FAX: 4 45 95 22

Praxis für Nuklearmedizin, Schönhauser Allee 82, 10439 Berlin

Praxis

Dr.med. Markus Markiewitz

FA f. Allgemeinmedizin/Rheuma.

Berliner Str. 1

16259 Bad Freienwalde

Berlin, den 24.02.95

Sehr geehrter Herr Kollege,

vielen Dank für die Überweisung Ihres Patienten **Ernst-Wolfgang Schulz**, geb. am **06.10.1944**.
Wir führten am 23.02.95 bei dem Patienten eine Tl-201-Myokardszintigraphie nach physischer Belastung und nach 3-Stündiger Erholungsphase in SPECT-Technik durch.

Klinik: VD auf KHK. Pathologische Ergometrie.

Ergebnis:

Ergometrie: Belastung bis 1 1/2' 125 Watt, Belastungsabbruch wegen zunehmender Schmerzen im Epigastrium und erheblicher descendierender ST-Streckensenkung von bis zu 0,5 mV.

Belastungsaufnahme: Minderspeicherung in spitzennahen Anteilen der Hinterwand, bis in das Septum hineinreichend.

Ruheaufnahme: Weitestgehende Normalisierung der Tl-201-Anreicherung.

Beurteilung:

Szintigraphisches Bild wie bei belastungsinduzierter Myokardischämie in spitzennahen Anteilen der Hinterwand, bis septal hineinreichend.

Mit freundlichen Grüßen



Dipl. Med. Thomas Alexander

09/07/09 09/07/09

215601

HSR	FF	THICK
51R	68	CH
41R	68	CH

THE
FIVE
THIRTEEN

[illegible]

THE

[illegible]

STUDY 14 SCHULZ , E. 061044
 23/ 2/95 STRESS TLECT REDIST.



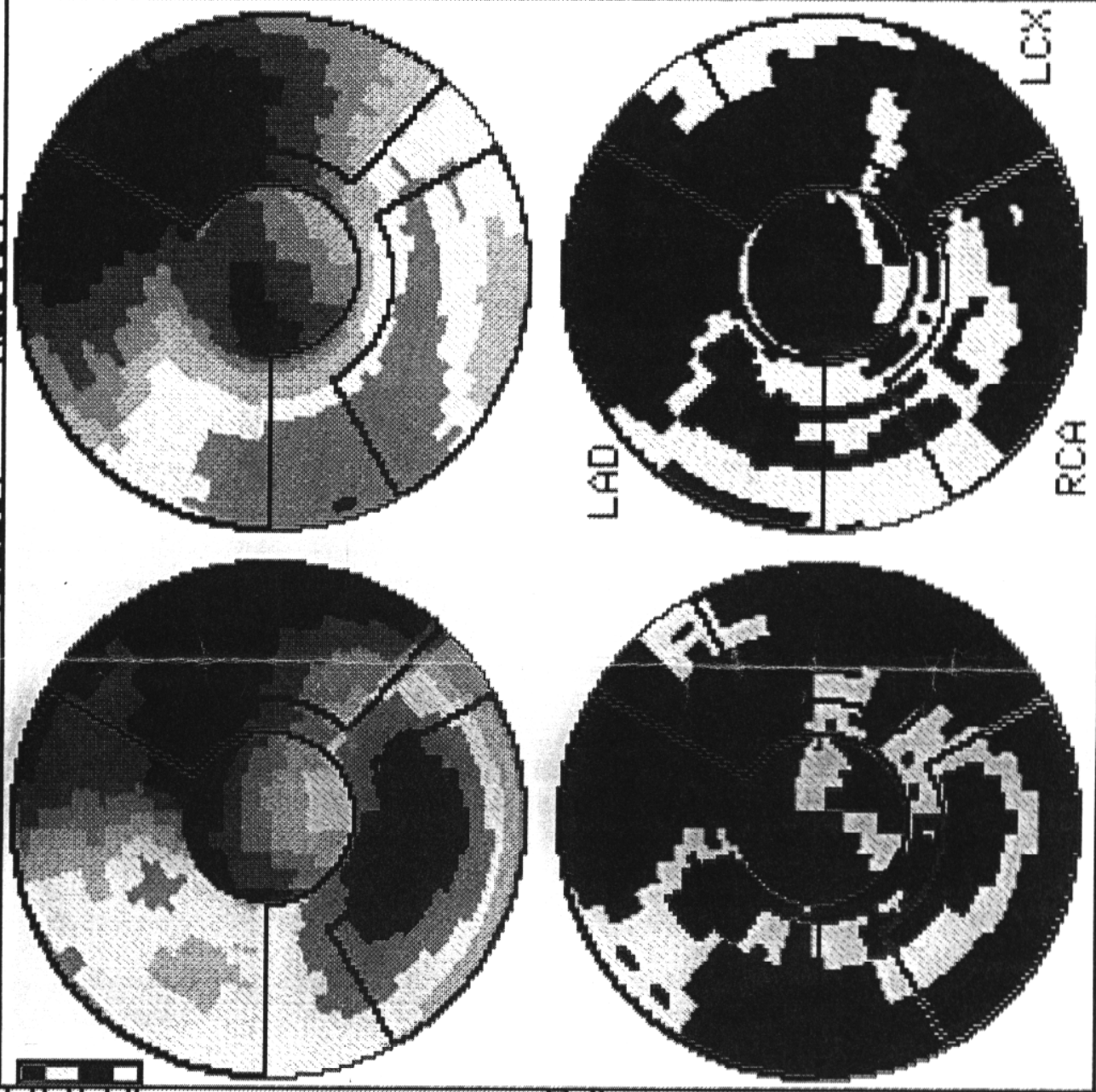

110%=<
 100%=<
 80%=<
 80%=<

EXTENT (%)

Stress :
 LAD : 17
 LCX : 0
 RCA : 31
 TOTAL : 16

Redist. :
 LAD : 14
 LCX : 0
 RCA : 0
 TOTAL : 0